

Dry pleuritis: qu'es aquo?

Anne-Sophie Claes

Hôpital de Jolimont,
La Louvière, Belgique

Dry pleuritis: qu'es aquo?

Google

PubMed.gov

UpToDate®

<https://www.britannica.com> > science > Traduire cette page

pleurisy | Definition, Causes, & Treatment |

Pleurisy.

Hunter MP, Regunath H.

<https://www.mayoclinic.org> > pleurisy > Traduire cette

Pleurisy - Symptoms and

Chronic dry pleurisy.

<https://medbroadcast.com> > condition

CALDWELL DL.

Pleurisy - Causes, Symptoms, Treatment, Diagnosis

Résultats pour le **dry pleuritis**

Chercher plutôt: [dry Serositis](#)

Dry pleuritis → Carcinomatose pleurale

<https://radiopaedia.org> > articles > pl... > Traduire cette page

Pleural metastases | Radiology Reference Article

[MSCT imaging diagnosis of peripheral lung cancer with **dry pleural dissemination**]

<https://www.ajronline.org> > pdfplu

CT in differential diagnosis

Dry Pleural Dissemination in Non-Small Cell Lung Cancer: Prognostic and Diagnostic Implications¹

Radiology

thoracoscopy in **dry pleural** dissemination.

Tsuchida T.

cancer patients with **dry pleural** dissemination: a retrospective study.

Kim W, Park IK, Park S, Kang CH, Kim YT.

- Dissémination pleurale : TNM M1a

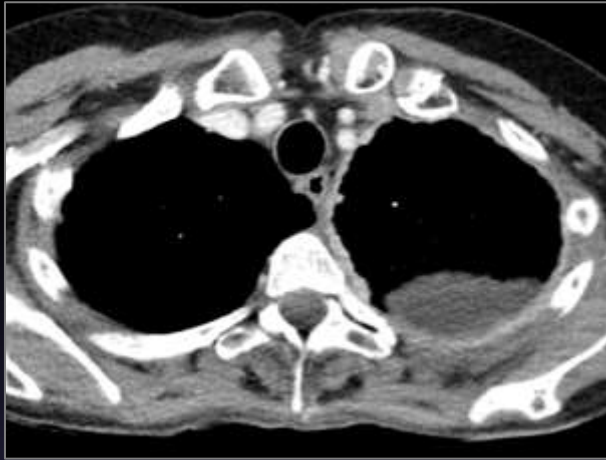

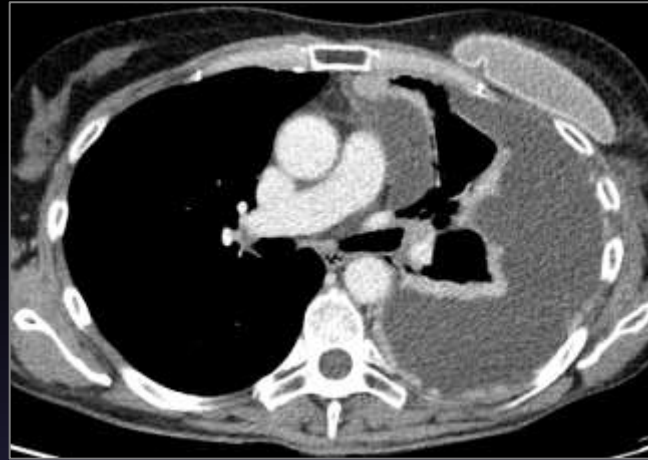

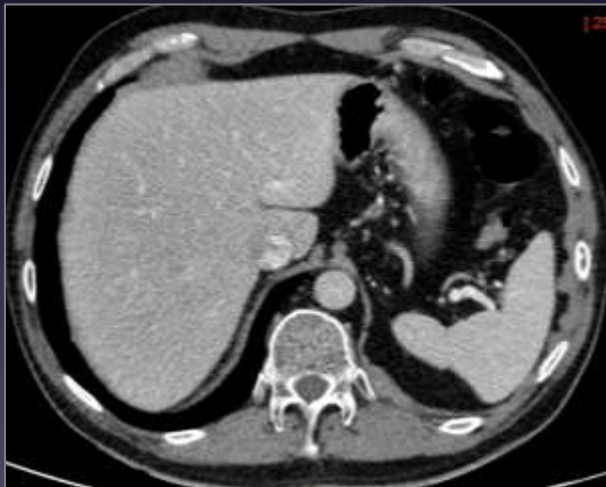

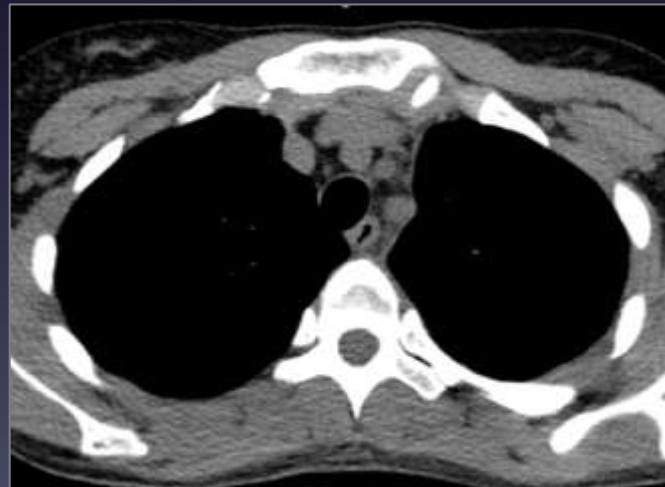

- Dissémination pleurale « sèche »

- Peu fréquente: 22%
- Pronostic: 36 mois vs 16 mois
- Stade précoce, évolution vers « liquidienne »
- Tumeur à proximité de la plèvre, « pleural tags »
- (Staging ganglionnaire et taille tumeur plus bas)

Dry Pleural Dissemination in Non-Small Cell Lung Cancer:

Prognostic and Diagnostic Implications¹

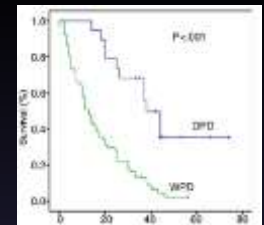

!!! Souvent non visualisé au Pet-CT !!!

- Dissémination pleurale « sèche »
 - Critères diagnostics: sensibilité 90%
 - 6 nodules pleuraux ou scissuraux (< 5mm)
 - Epaississement pleural / scissural irrégulier







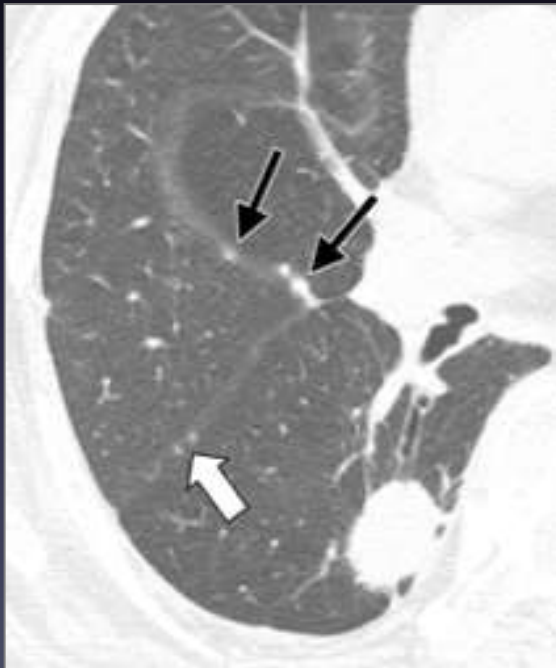

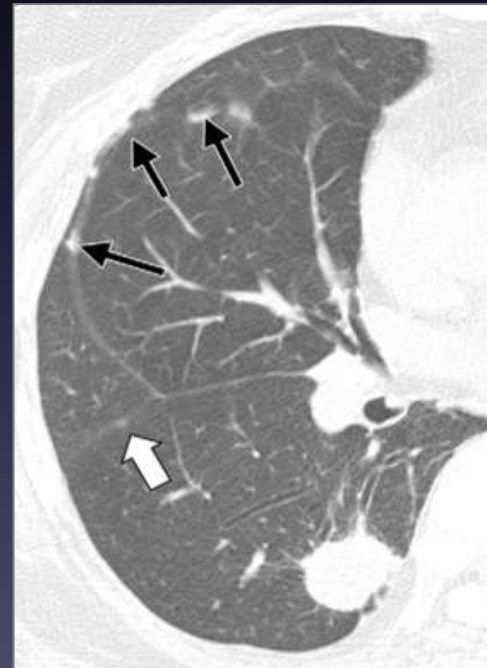

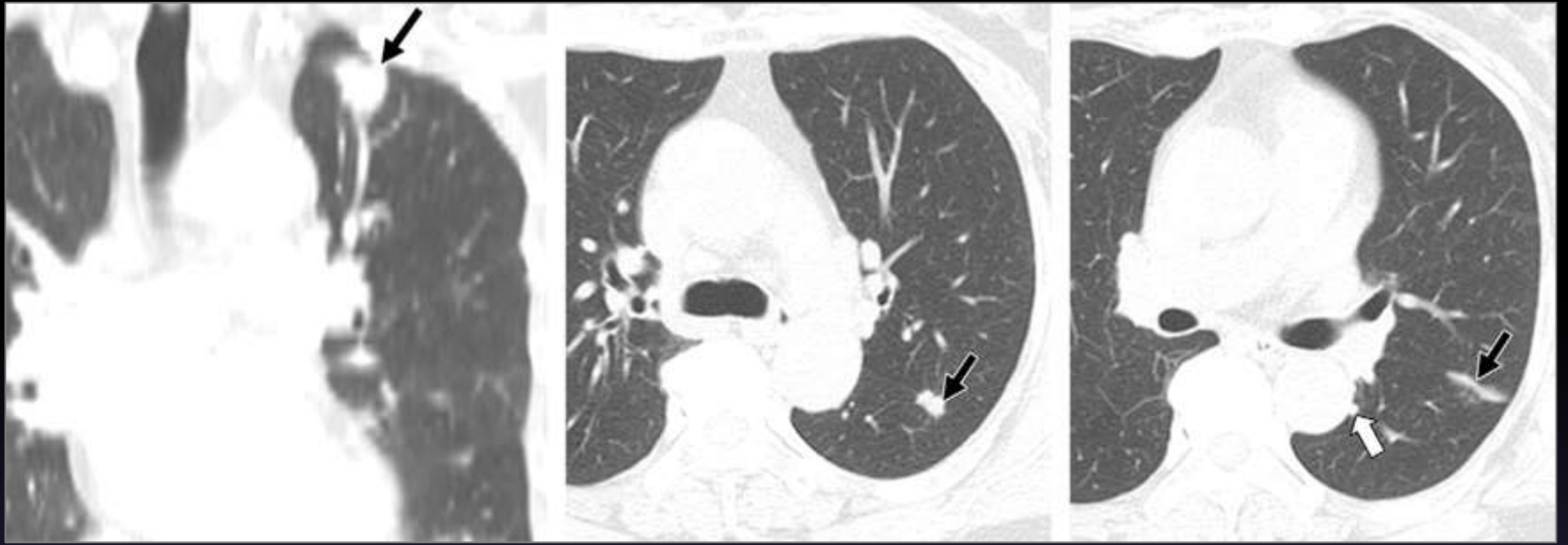

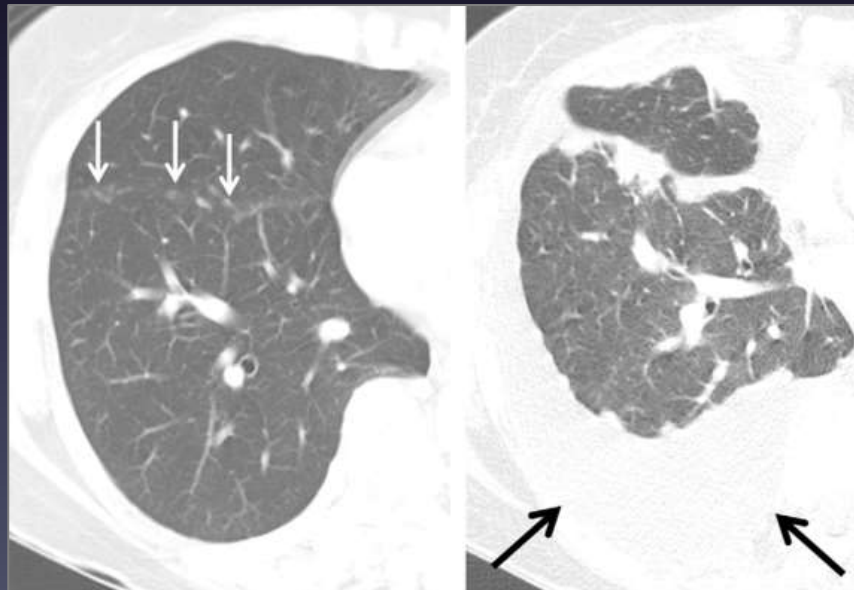

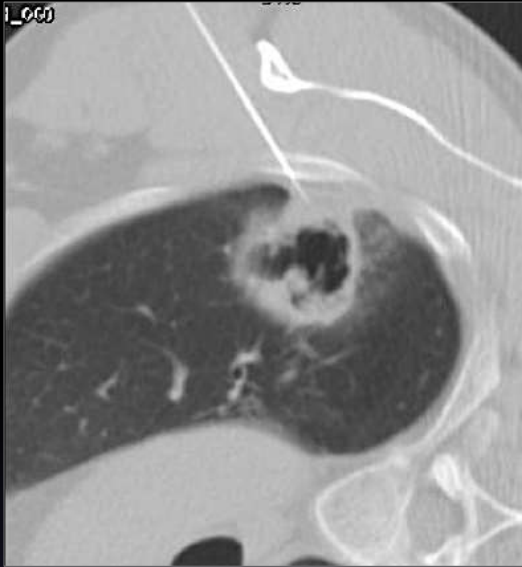

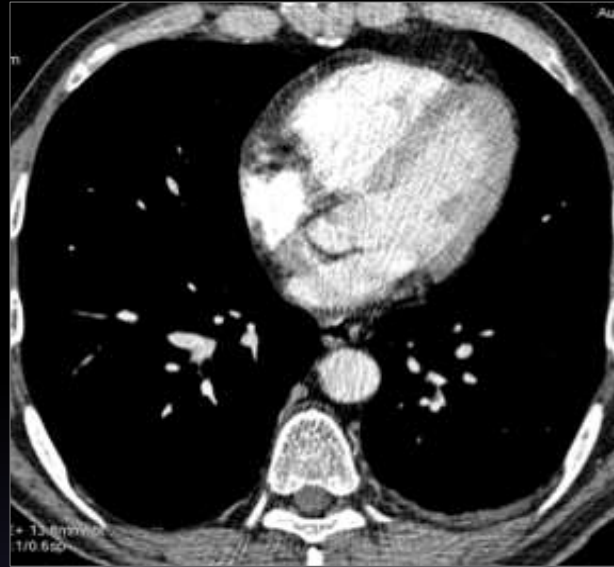

Courtoisie G. Durand



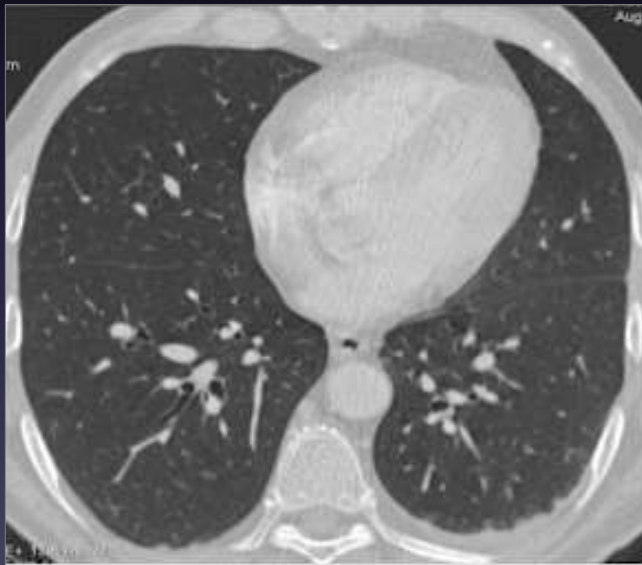

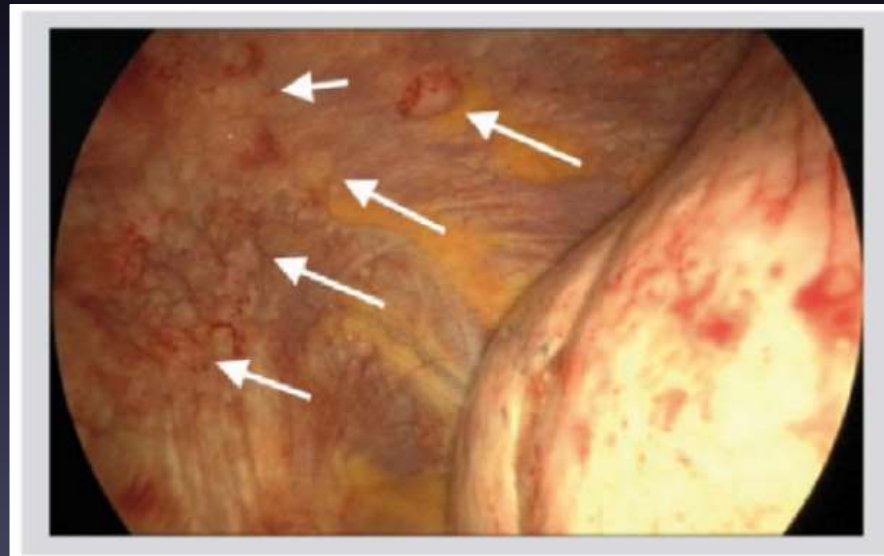

- Eviter une chirurgie inutile
- Confirmation par biopsie / thoracoscopie