



CONGRÈS

# Imagerie Appliquée à la Pratique Pneumologique

## Cas N°4

P.Y. Marcy – M. Della Guardia – A. Lacout



Militaire 23 ans sans antécédent

Dyspnée aiguë fébrile majeure  
hypoxémiante très rapidement  
progressive

Hémoptysie / Collapsus

Virose précessive

Hypoxémie majeure (25l de O<sub>2</sub> !)  
Ventilation au masque, patient non  
intubé.



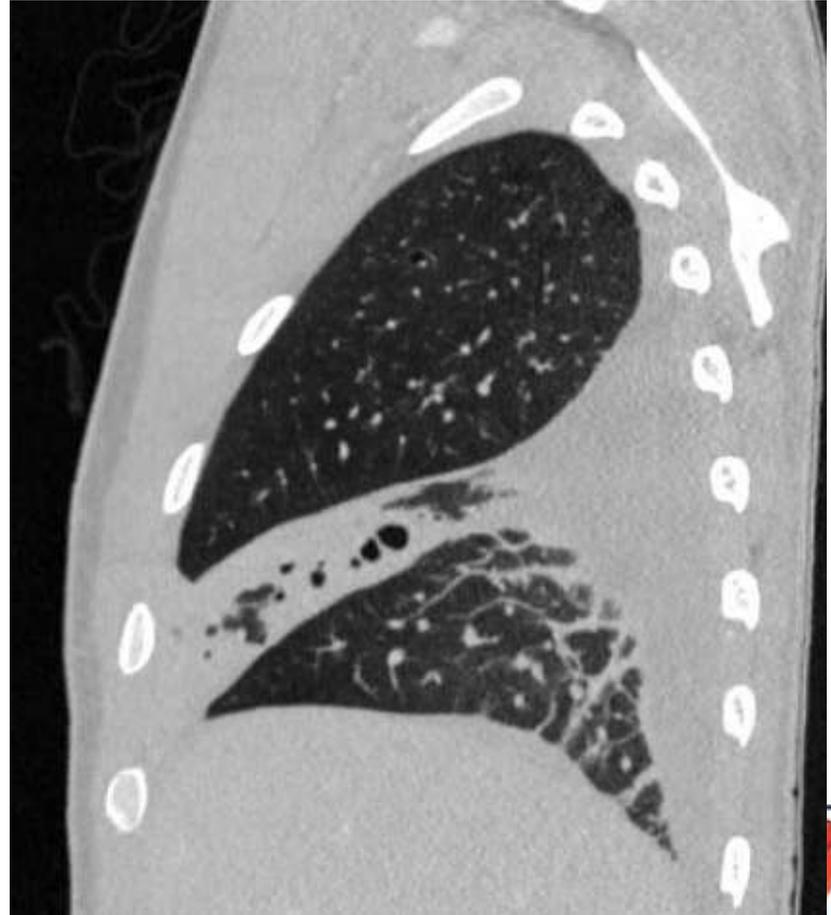

Diabète type 1: non

Pas de tare viscérale

TDM crâne / abdo pelvis :  
sans anomalie

TRANSFERT EN REA

COLLAPSUS

HYPOXEMIE REFRACTAIRE





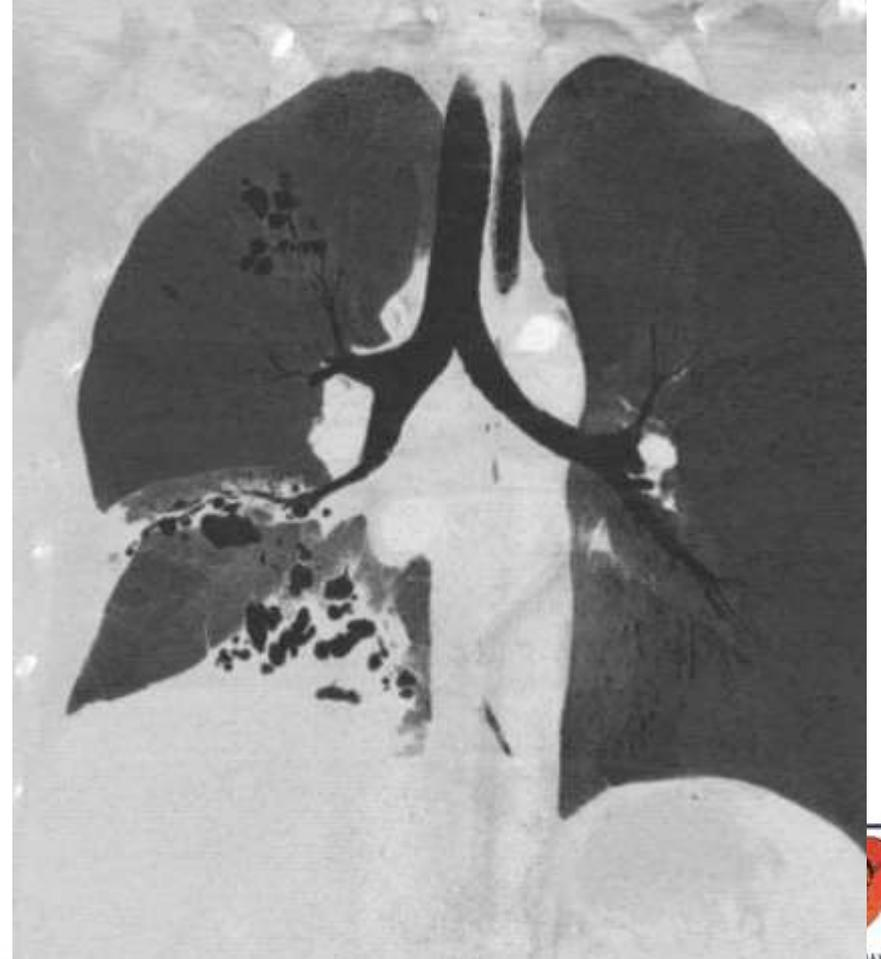

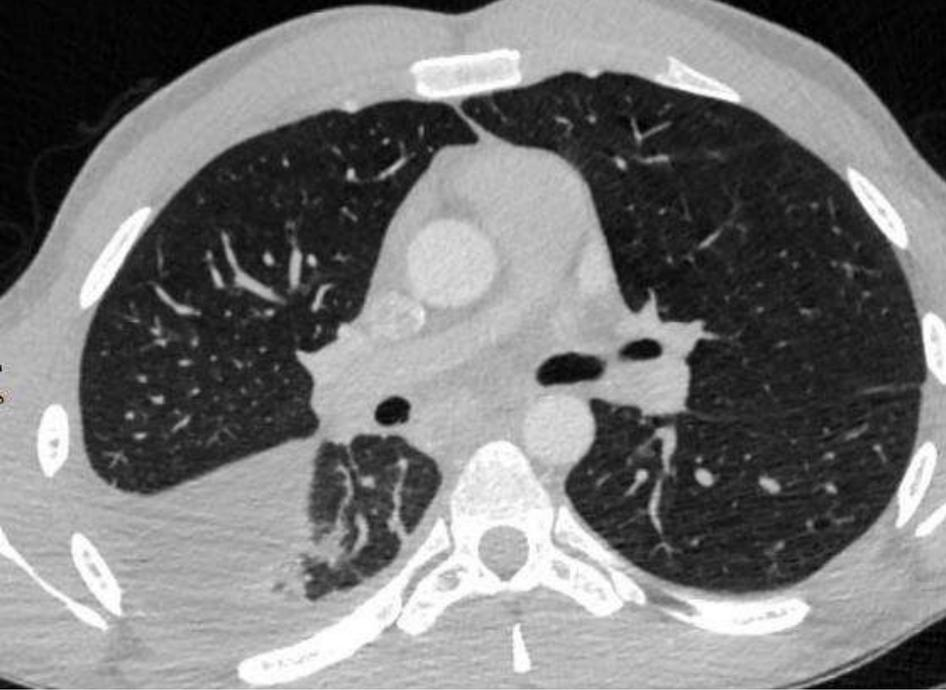

INTUBATION EN URGENCE  
TRAITEMENT DU COLLAPSUS  
25 LITRES O2  
SEDATION





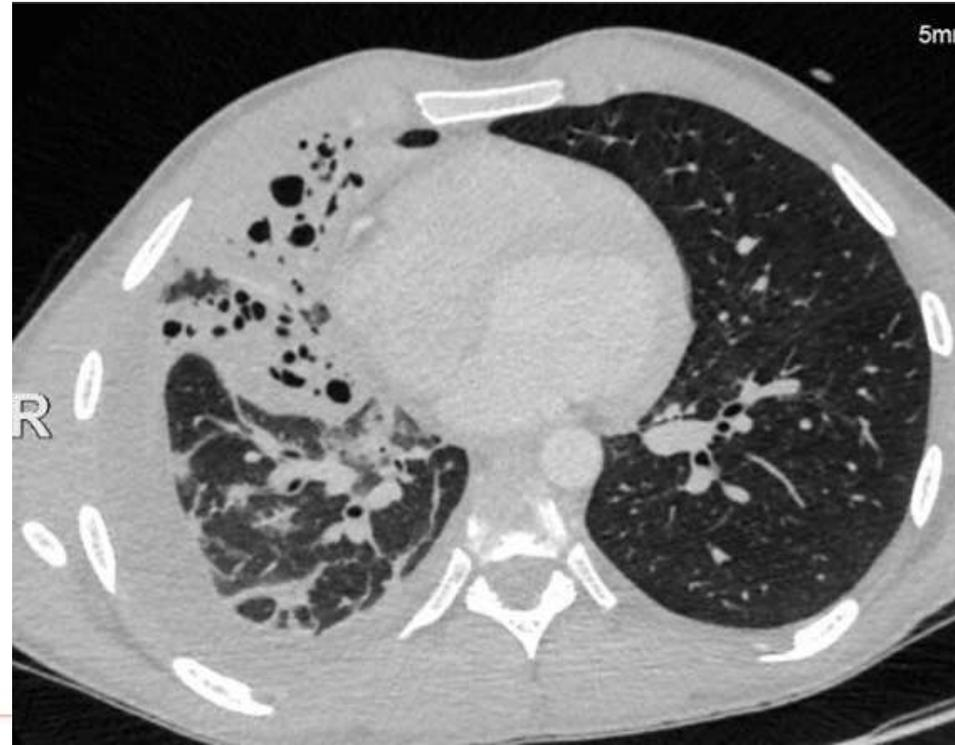

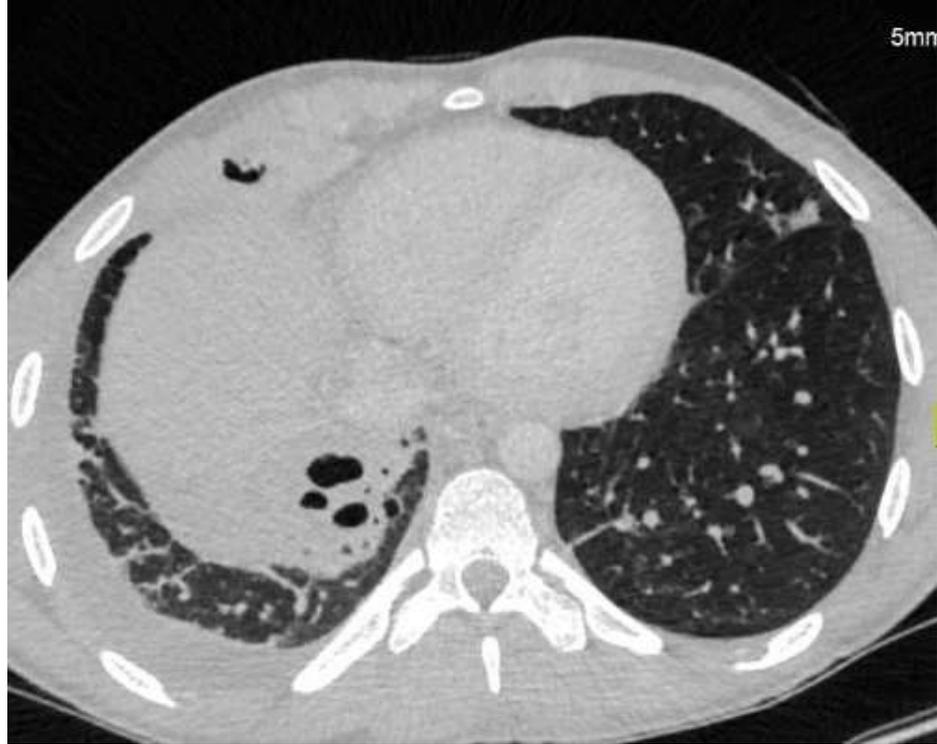

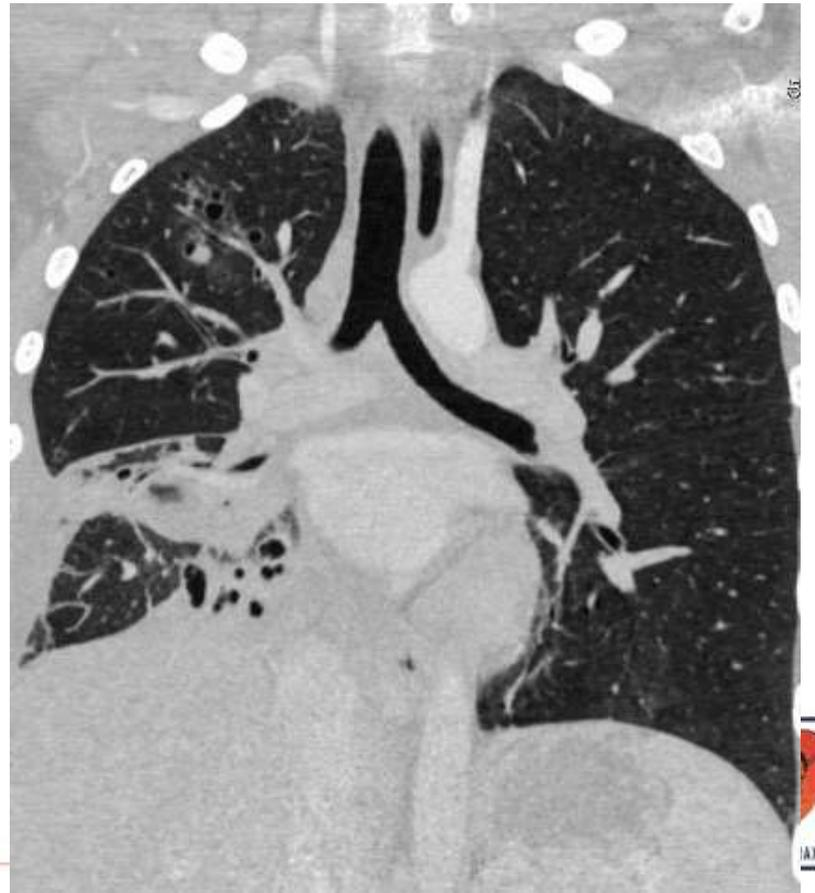

# Diagnostic ?

