



CONGRÈS

# Imagerie Appliquée à la Pratique Pneumologique

## Cas N°5

Mostafa EL HAJJAM – Alexis LACOUT



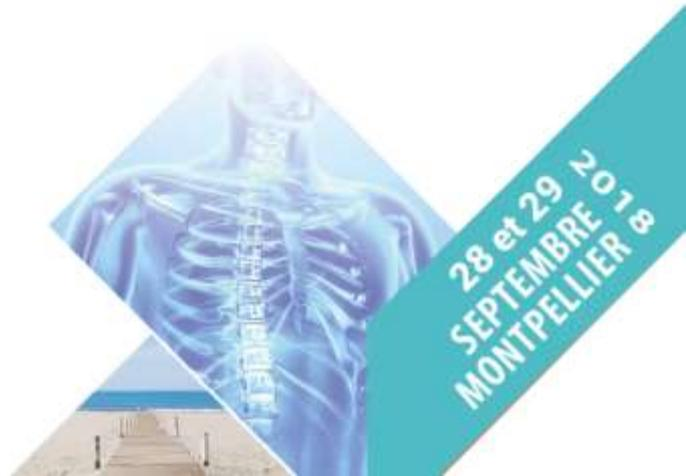

Homme de 87 ans

Antécédents épistaxis sévères et récidivants (ligatures artérielles, embolisations, LASER) sur télangiectasie hémorragique héréditaire (Maladie de Rendu-Osler).

Nombreuses transfusions sanguines par cathéter veineux implantable pour anémie chronique due aux épistaxis



Scanner vue axiale



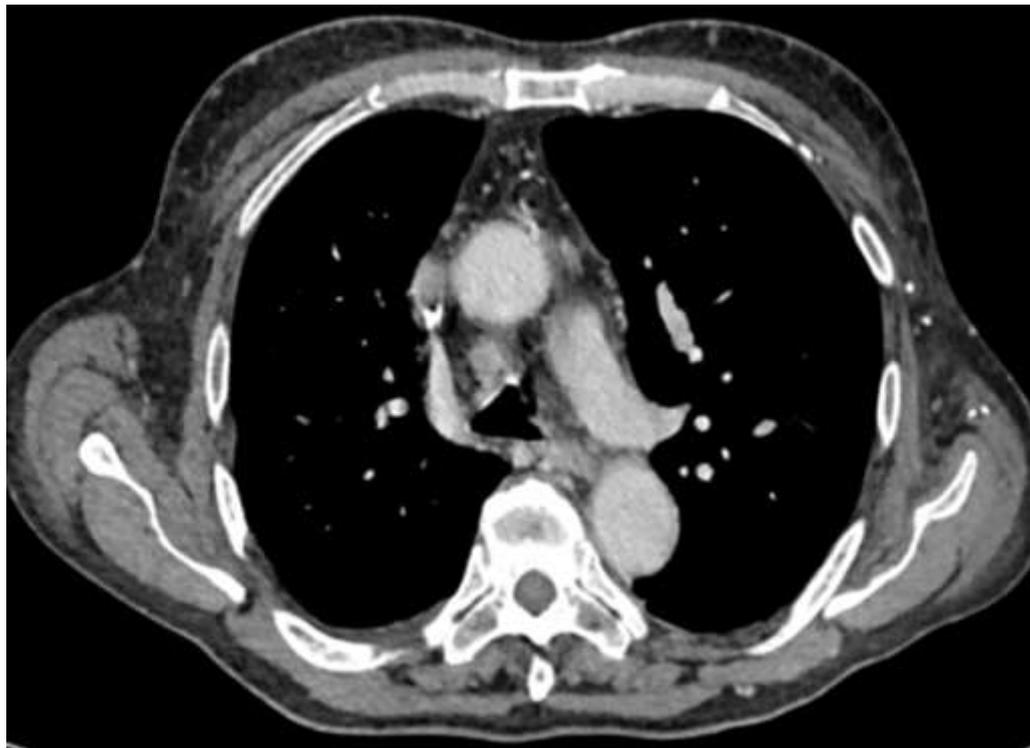

Vue sagittale





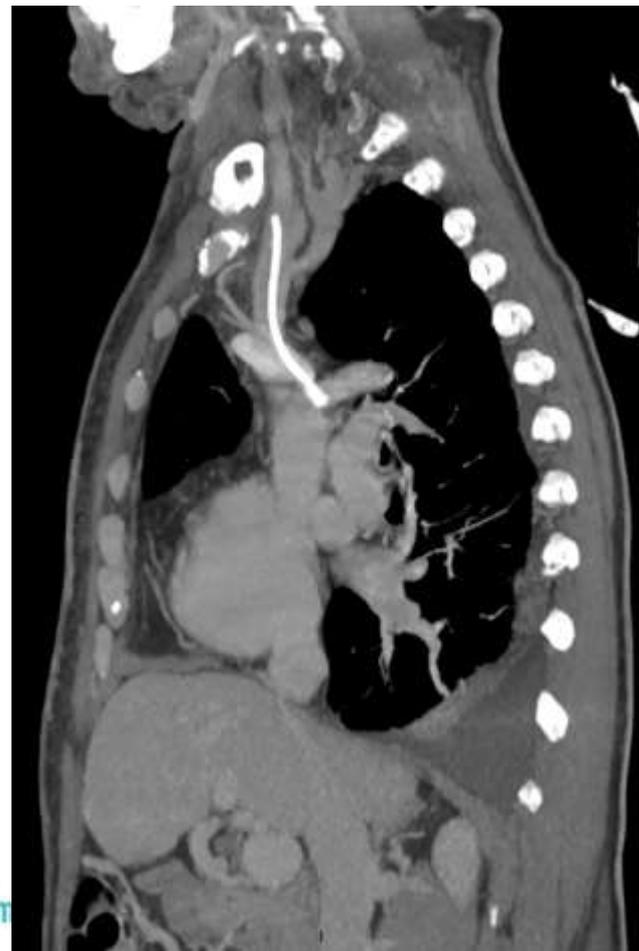

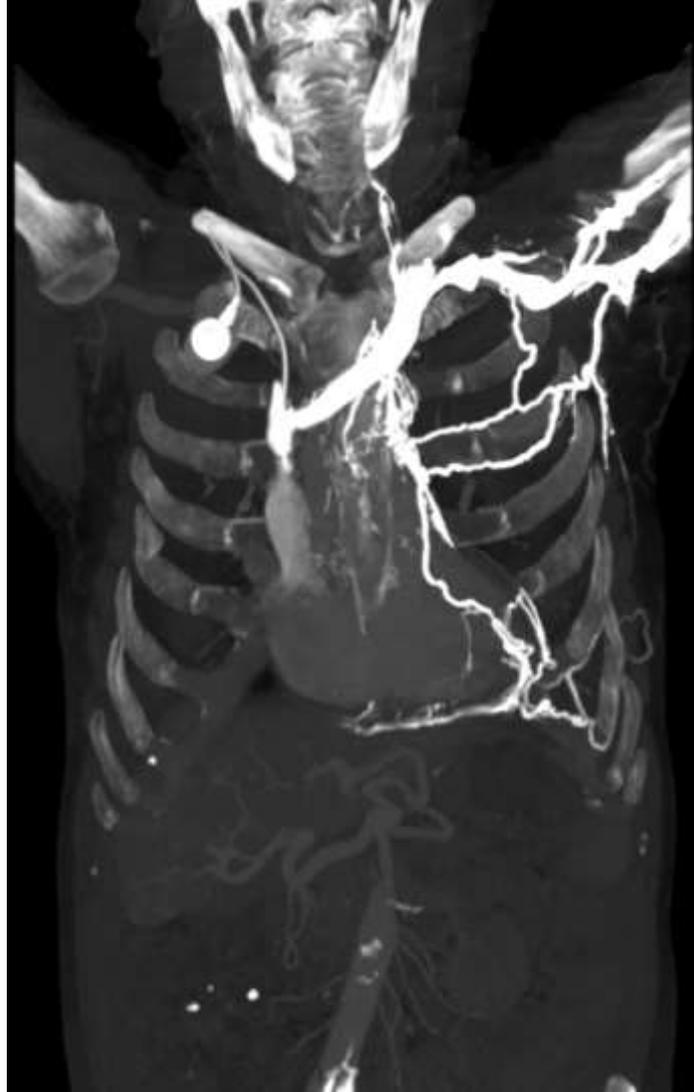

# Diagnostic ?

CONGRÈS - 28 ET 29 SEPTEMBRE - MONTPELLIER

Imagerie Appliquée à la Pratique Pneumologique

