



CONGRÈS

Imagerie Appliquée à la Pratique Pneumologique

Cas N°8

M. EL HAJJAM
A. LACOUT



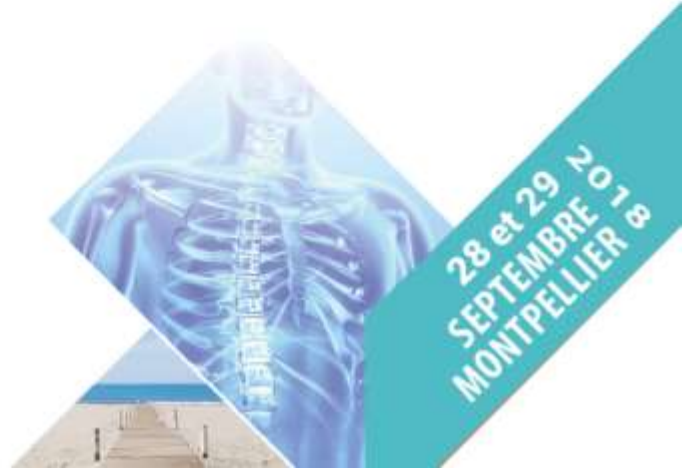

Homme de 59 ans.

Douleur lombaire droite hyperalgique.
Hyperleucocytose.

Suspicion de colique néphrétique ou de
pyélonéphrite droite.

Scanner AP en urgence, qui innocente les reins,
mais sur la base thoracique...





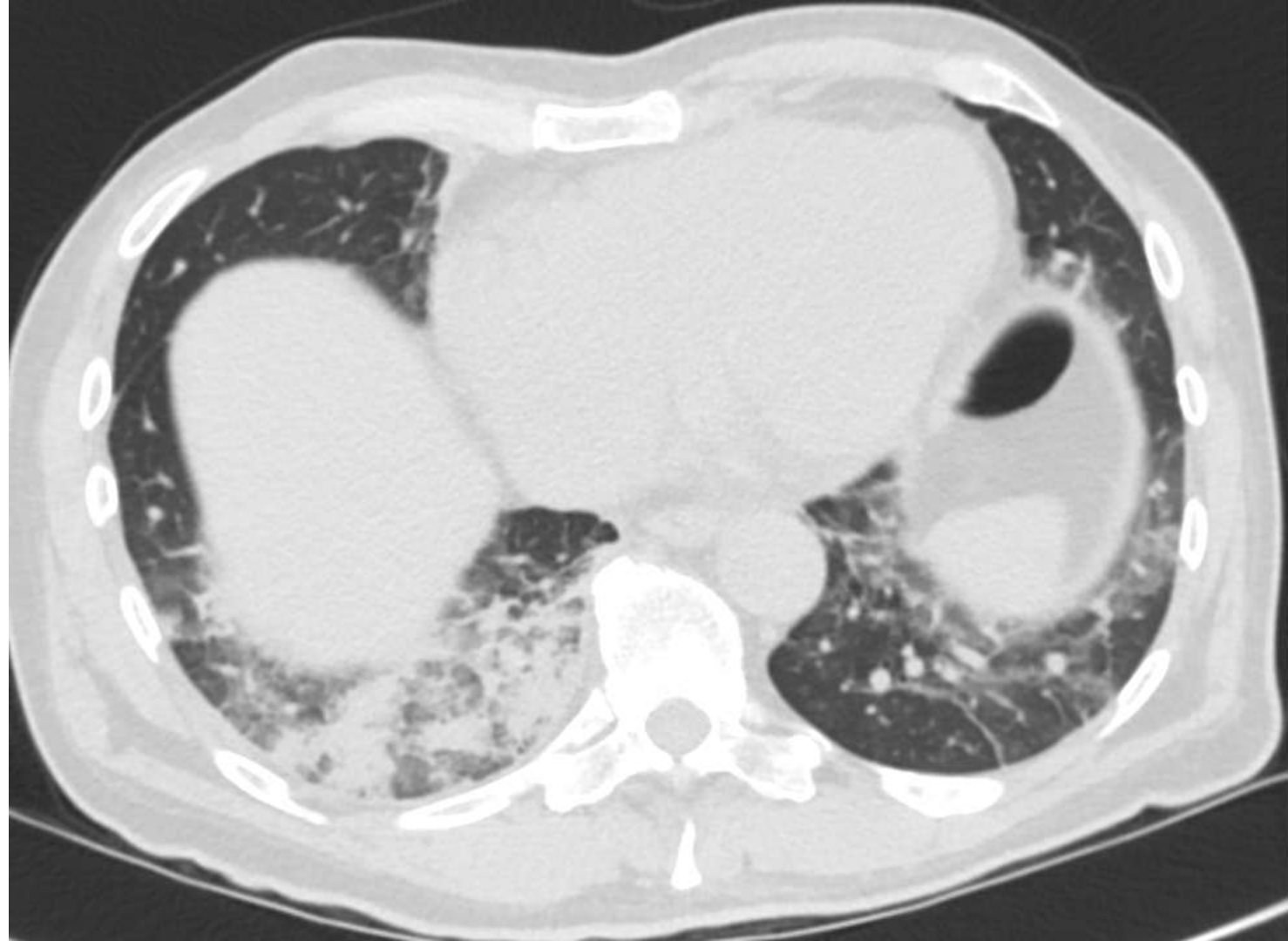

Complément par Scanner thoracique sans injection





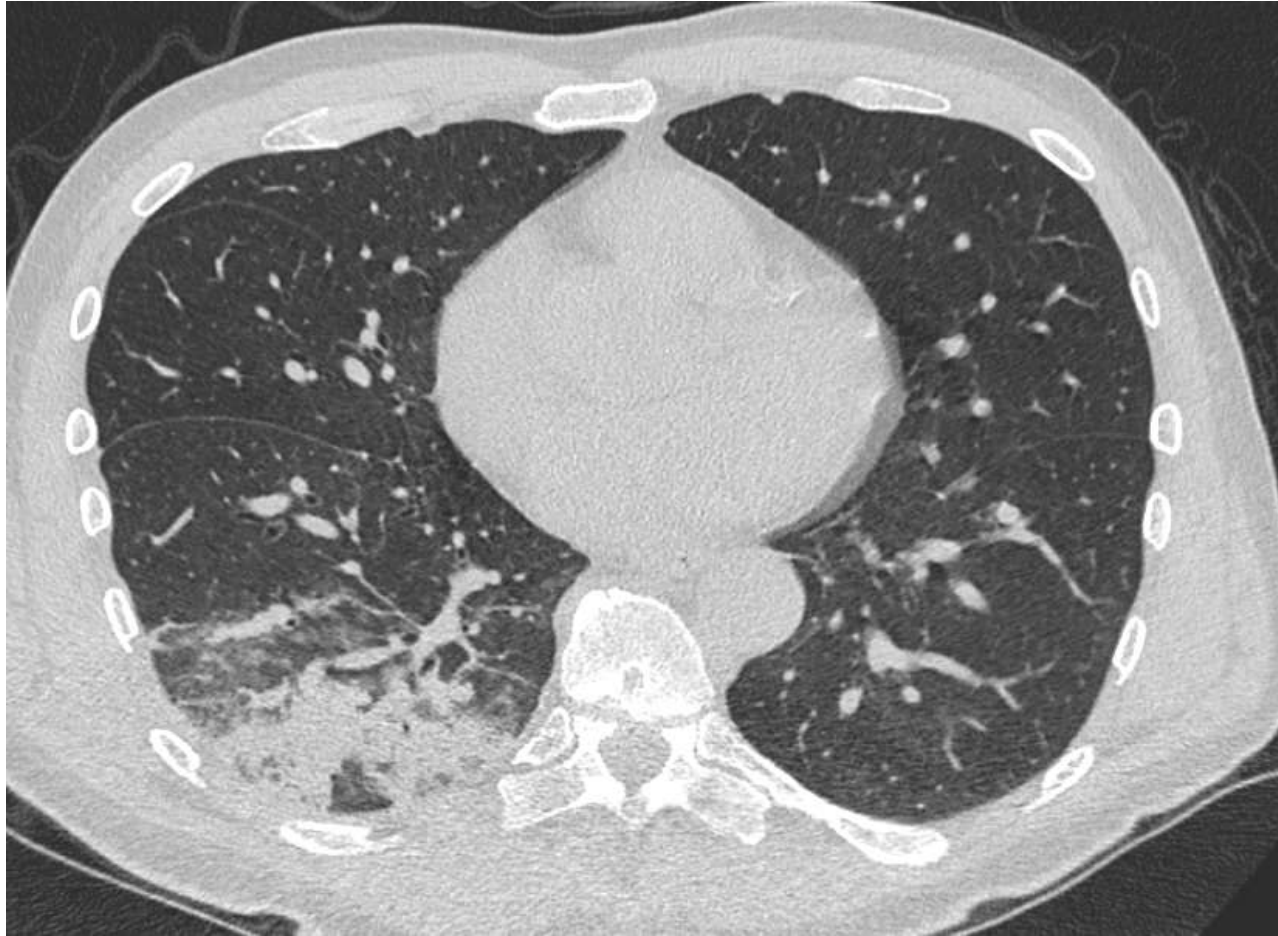

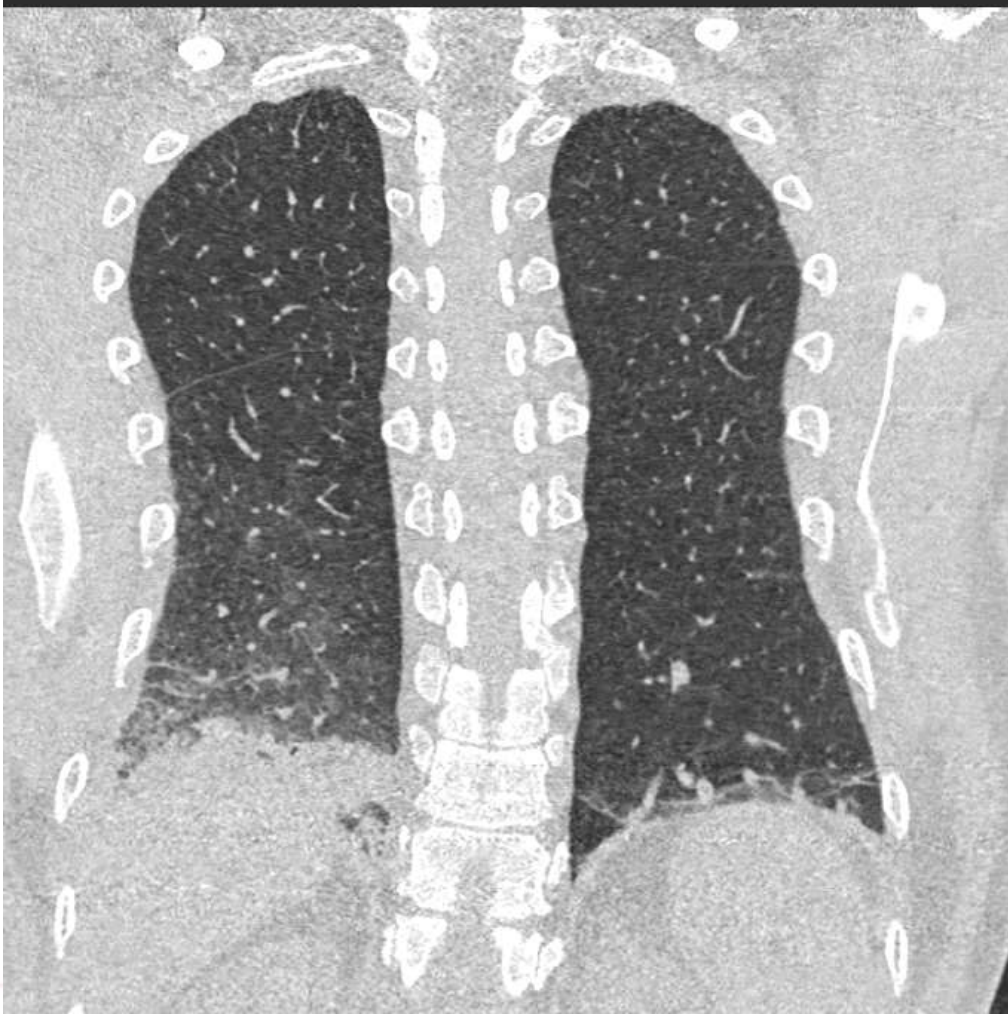

9 SEPTEMBRE - MONTPELLIER
Pneumologie



Droite



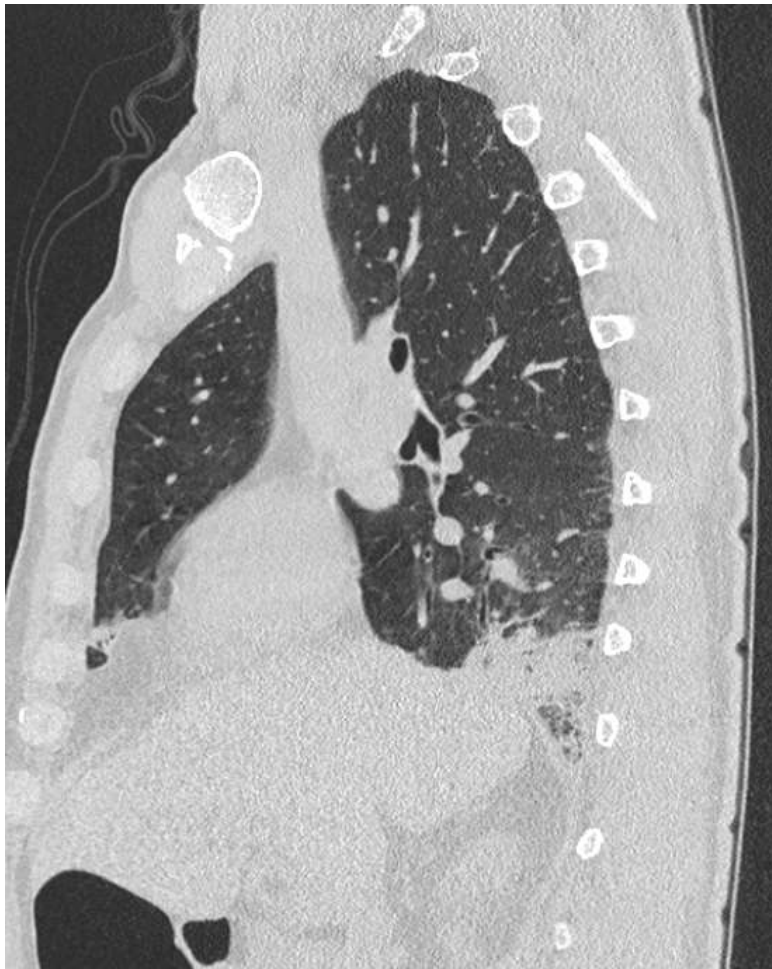

Gauche



