

Pierre FAJADET

H, 82 ans

Sd Infectieux

ATCD: Parkinson

Horton: corticostéroïdes depuis 8 mois

- HL à 15 000, 92% de PNN
- CRP: 230
- Normalité GR, BES, B Hép.
- BNP N1











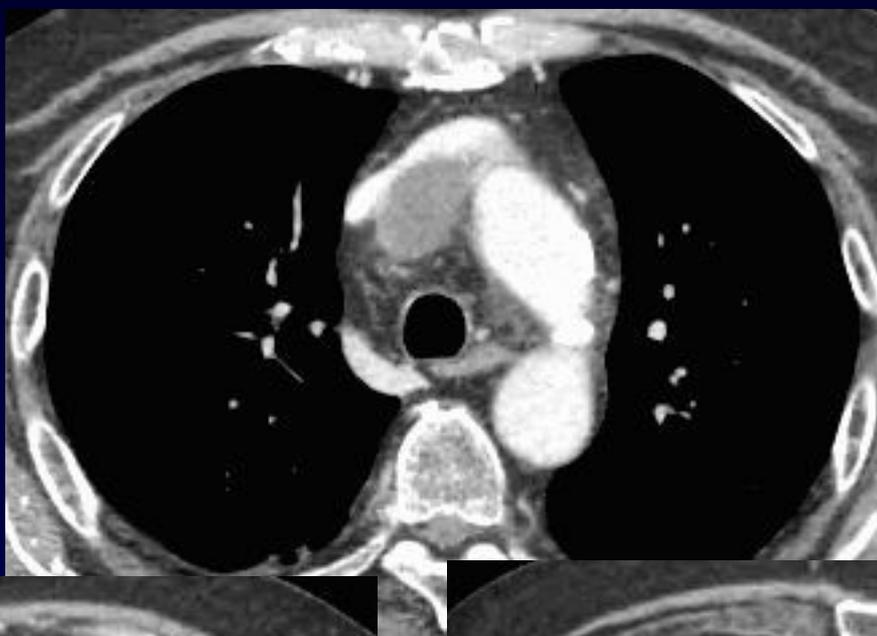

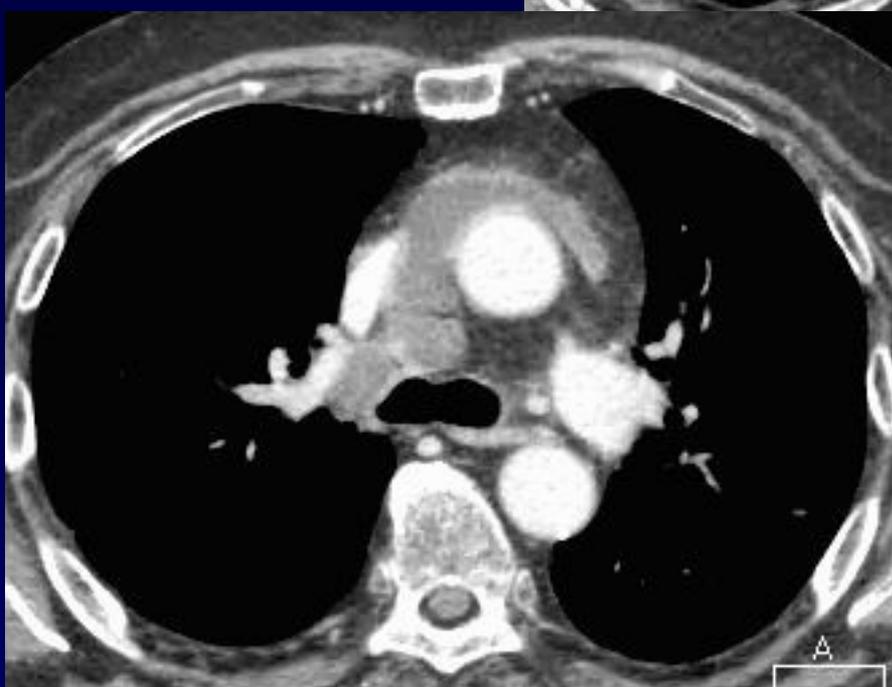

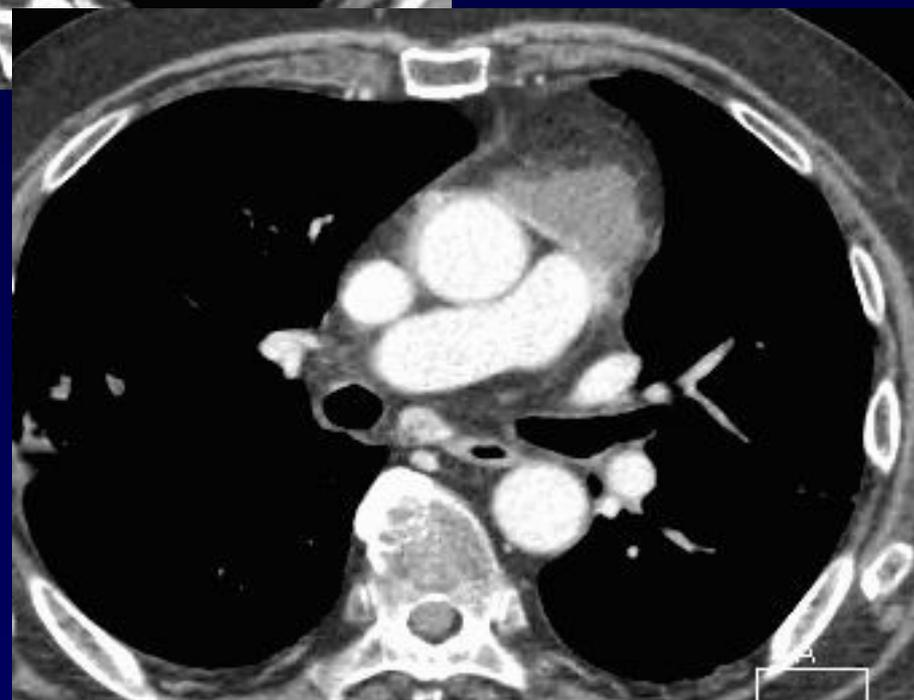

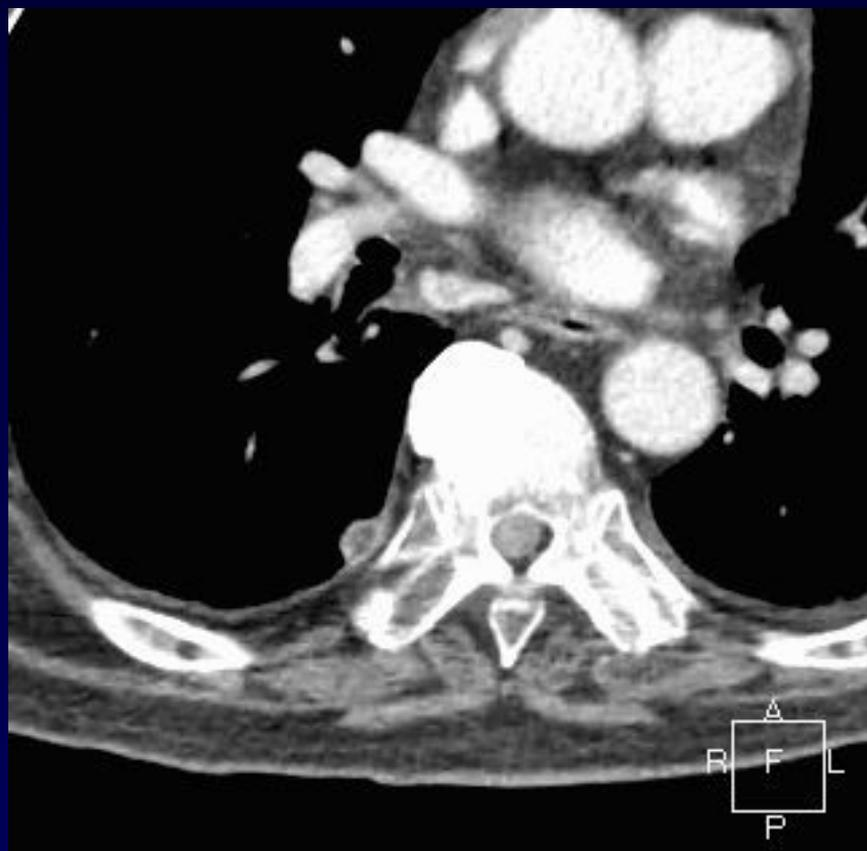

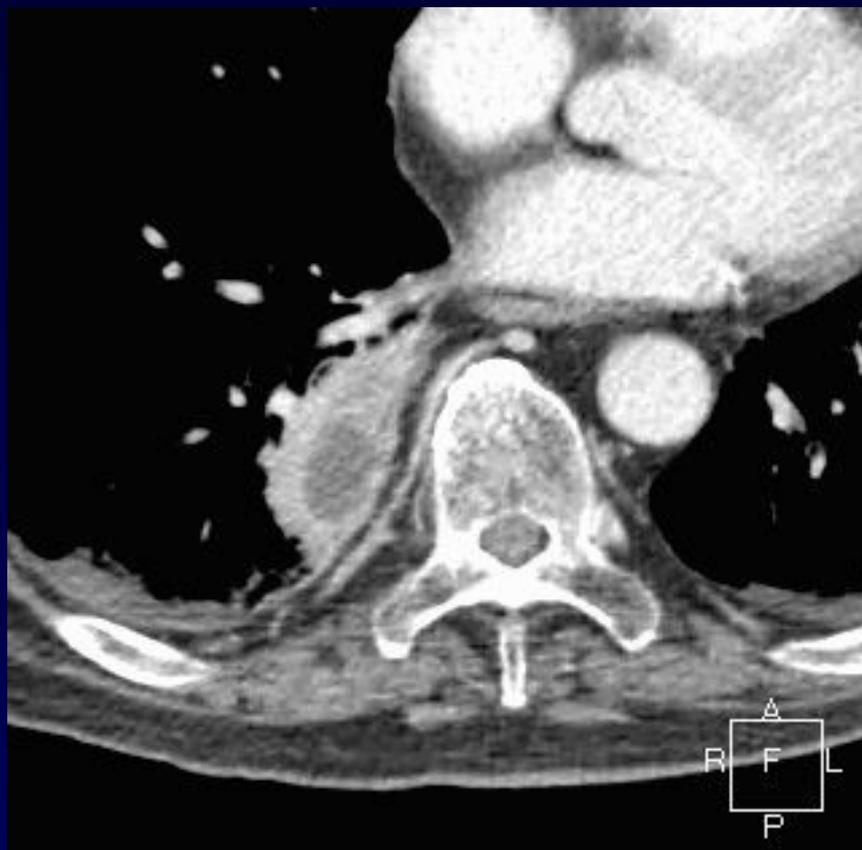

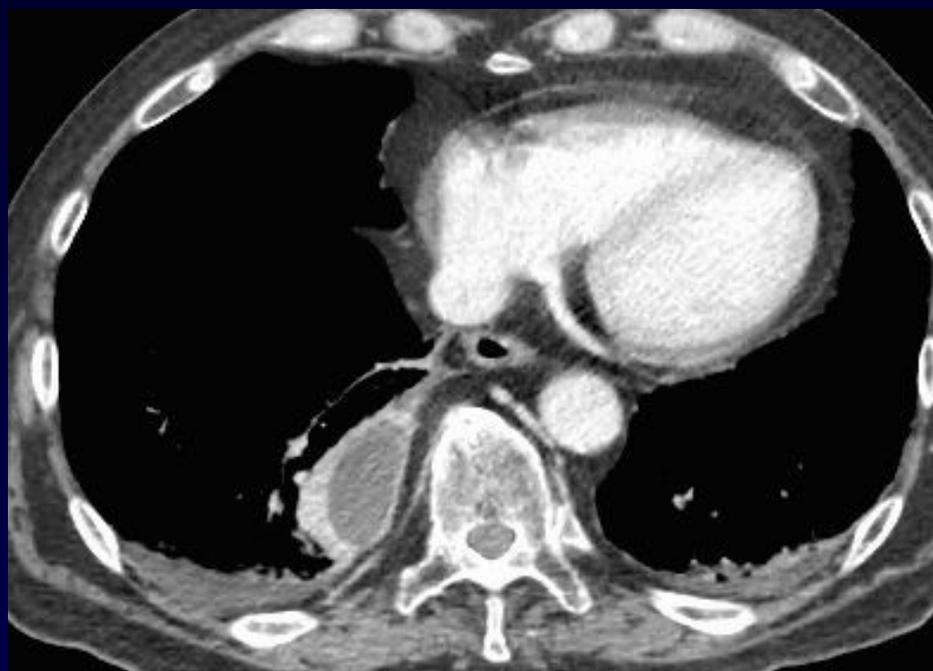

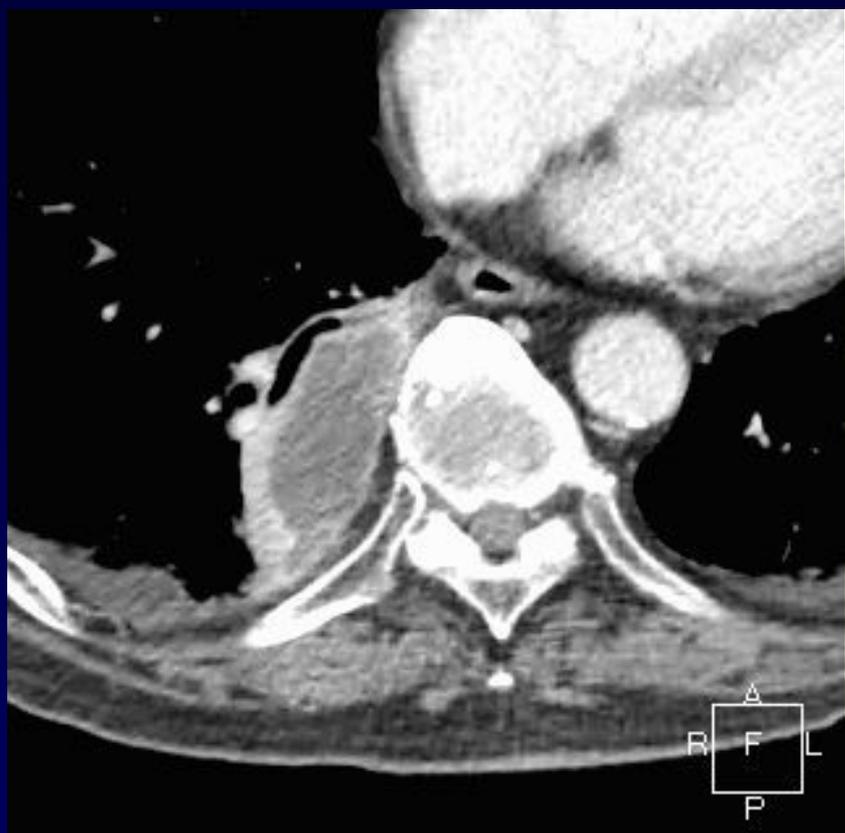

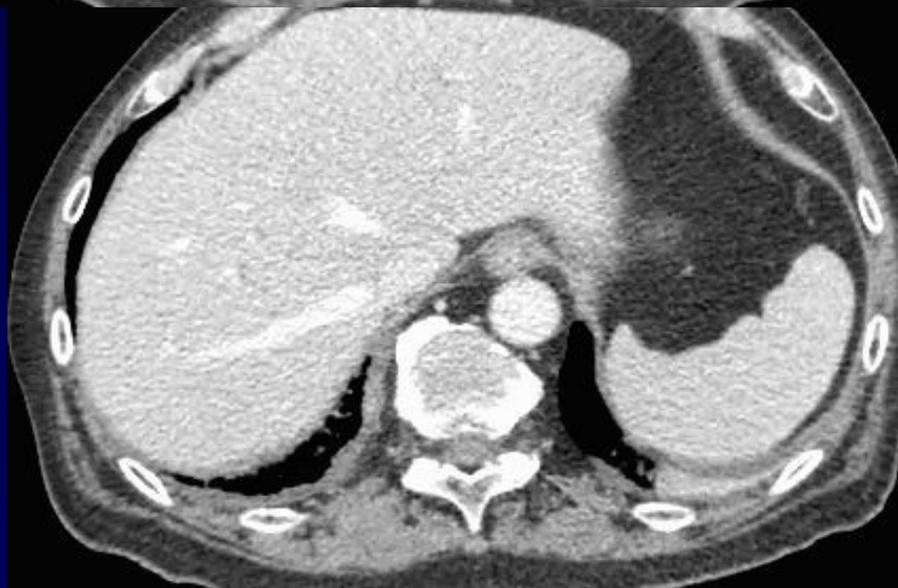

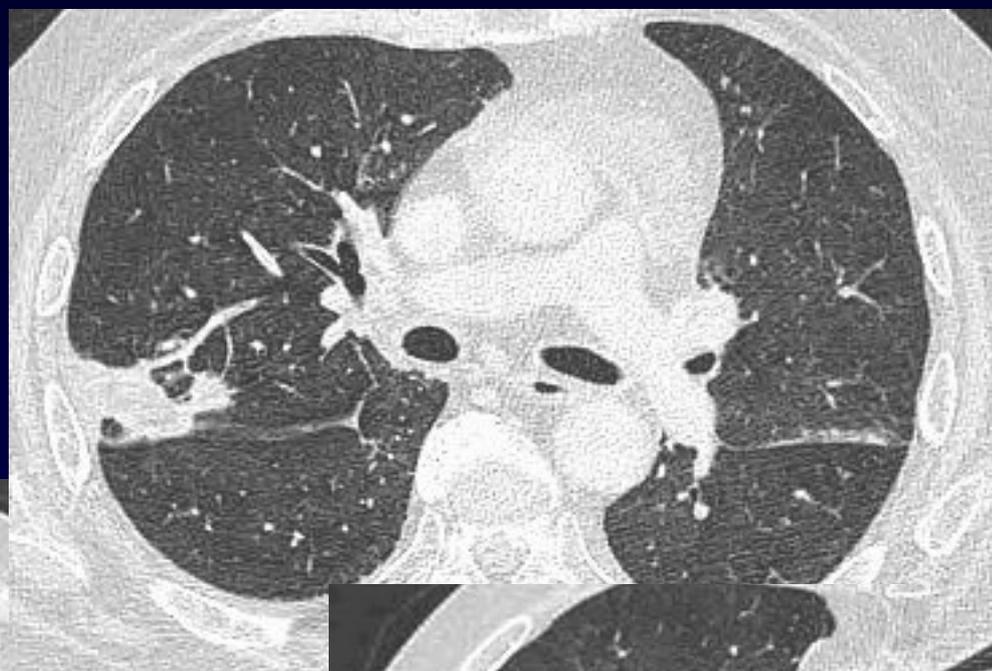

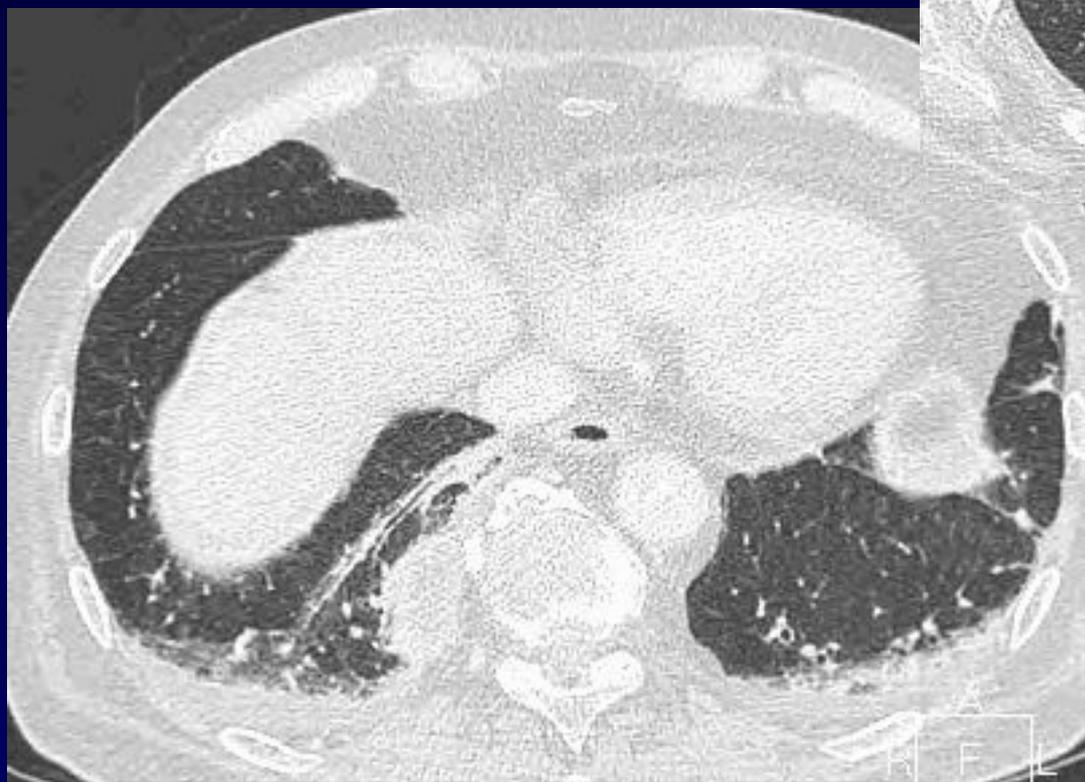

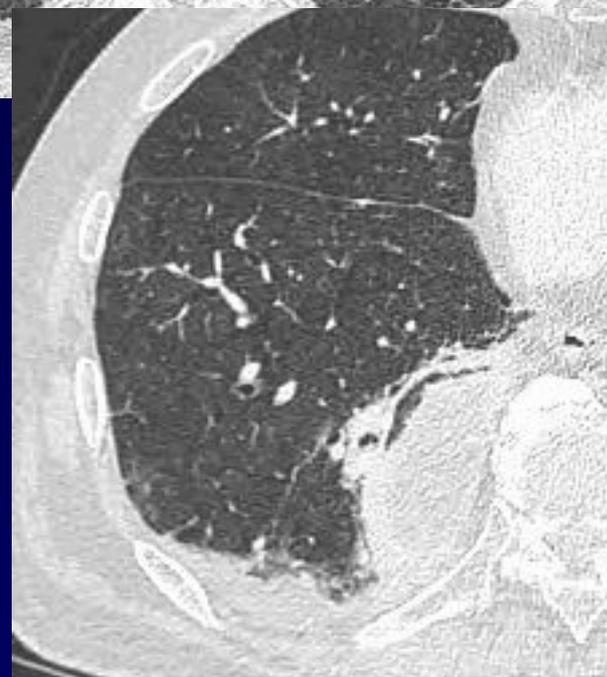

Diagnostic ?





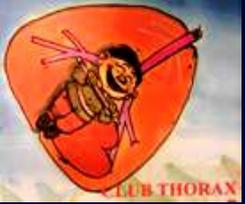

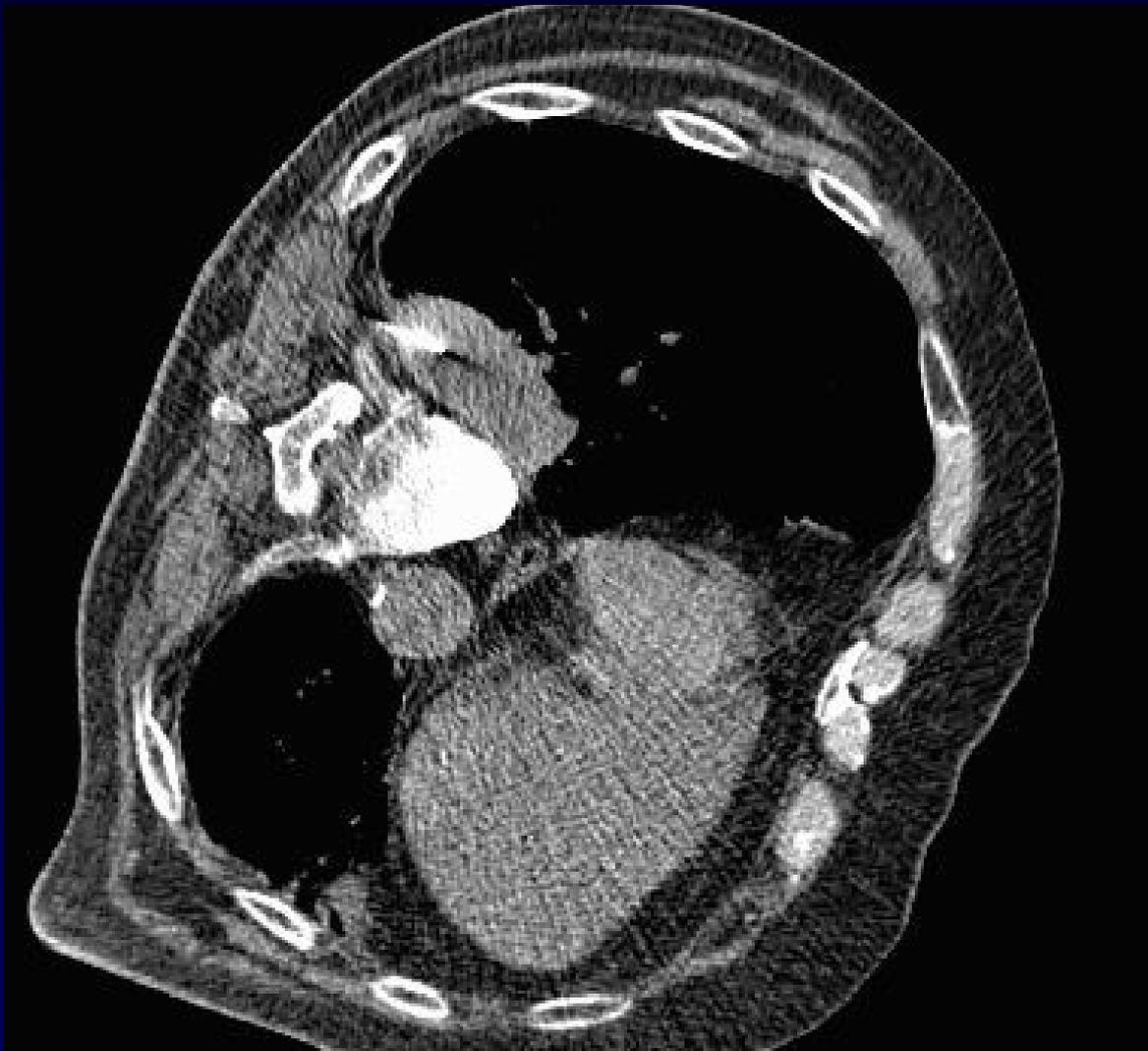

Nocardiose à N. Nova



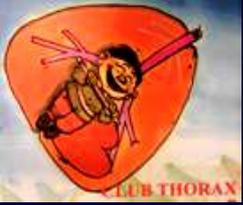

- Bactéries (Actinomycètes) aérobies filamenteux, semi-AAR, habituellement G+
- > 60 espèces (Asteroides, Farcinica....)
- FR: Immuno dépression
 - HIV (CD4 < 100, Rare = prévention PCP)
 - Corticost long cours
 - Transplantation



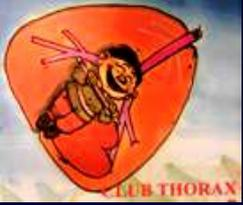

3 Formes

Cutanée: mycétome, pays tropicaux

Pulmonaire (inhalation)

condensations, nodules, masses excavées

Ep. Pleural, 25%

Dissémination hématogène: cerveau +++

Traitement: Bactrim 1-12 mois

Couraud S. Rev Mal Resp 2007